

Bild-Detail:

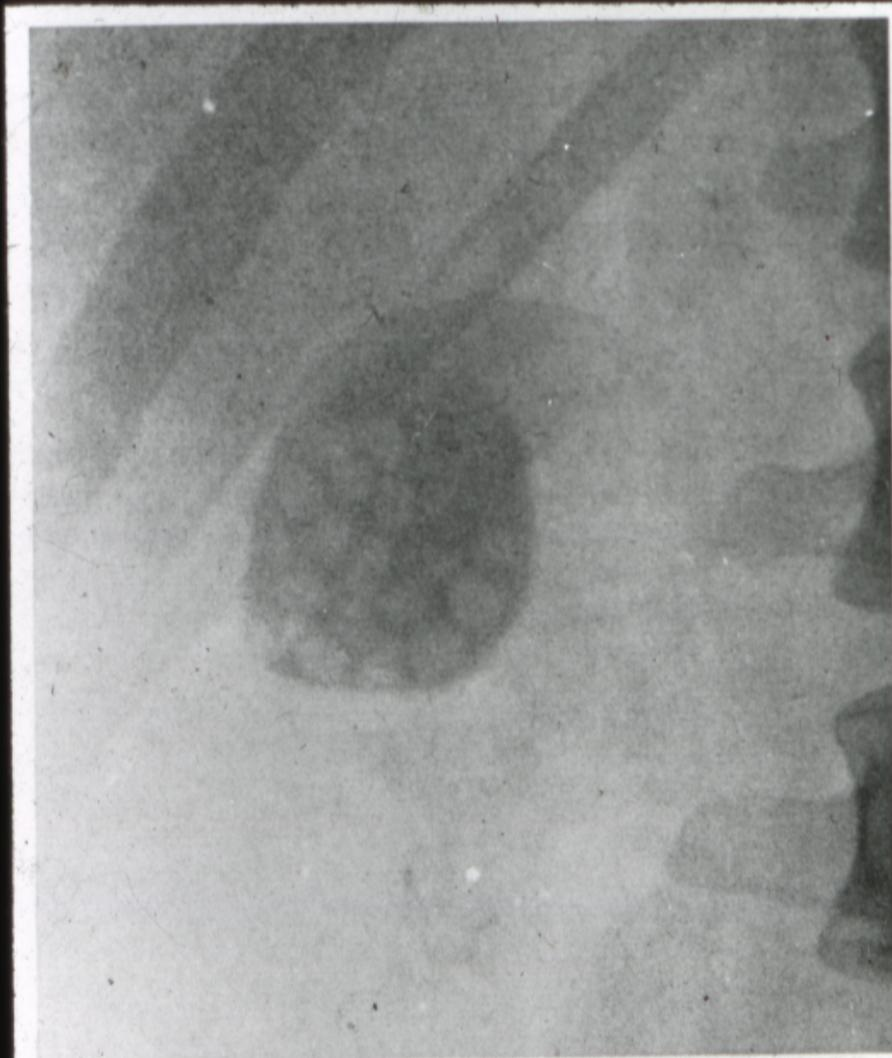

Abb. 54a. Gallensteine als Aufhellungen im Gallenblasenschatten nach Cholezystographie.