

Bild-Detail:

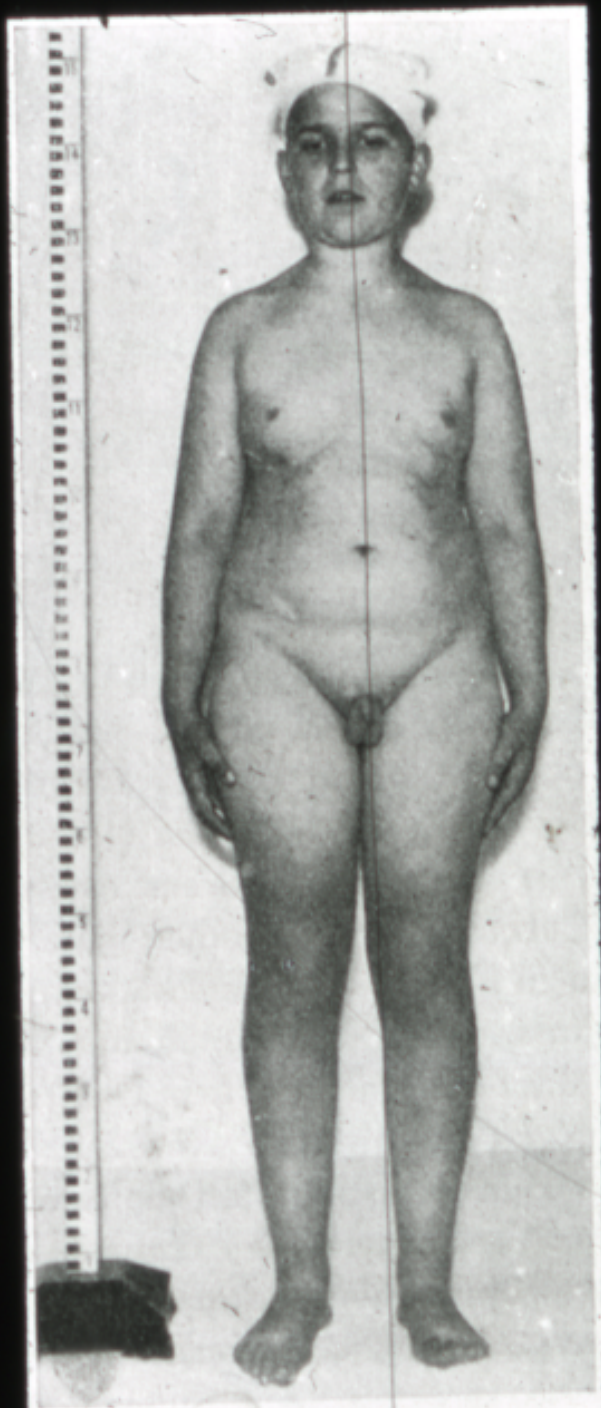

Abb. 34. 16jähr. mit Dystroph.
adipos.-genit. bei Hypophysen-
tumor. (Eigene Beobachtung.)