

Bild-Detail:

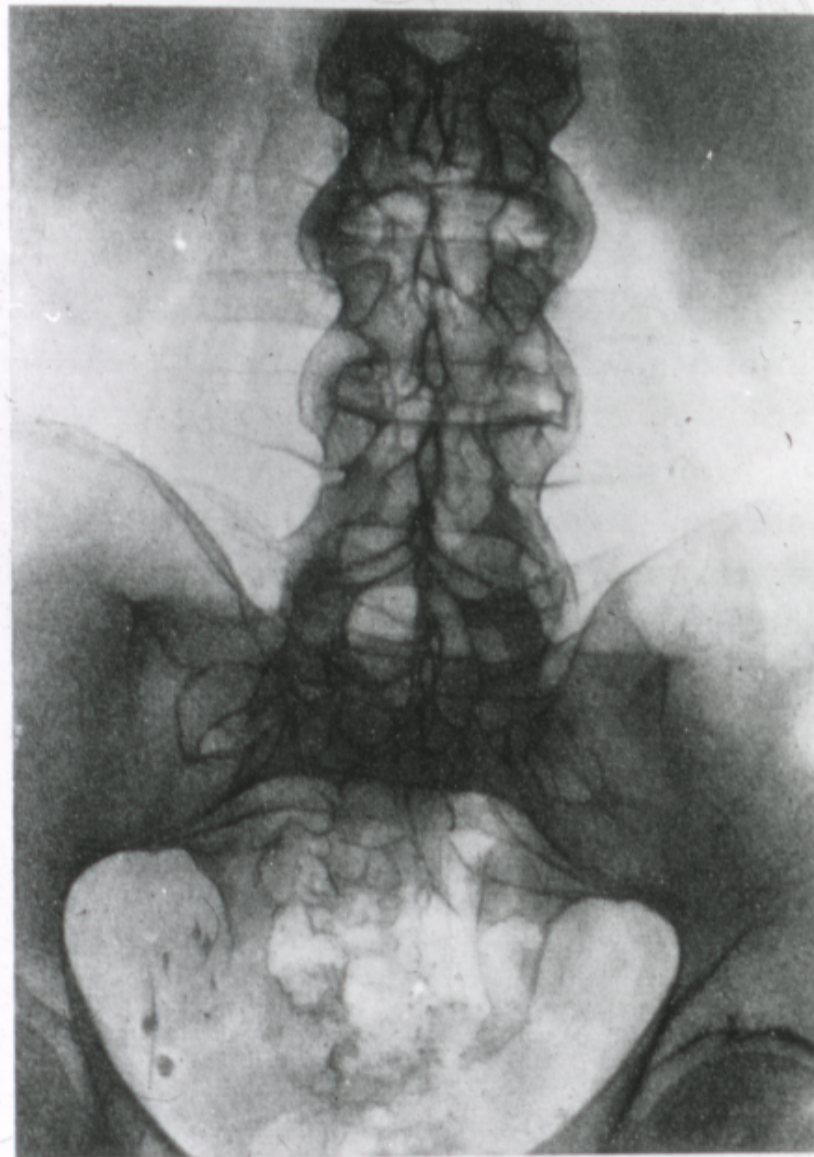

Abb. 23. Völlige Ankylose der Ileosakral- und Wirbelgelenke, typische Bandverknöcherungen.