Bild-Detail:

Epitheliale Geschwülste: Gestaltung von Deckflächensystemen.
Grundtypen fibroepithelialer Deckflächen des Organismus



Plattenepithelialer Typ



Zylinderepithelialer Typ

Geschwulstformen

Fibroepitheliome (mit systematischer Gestaltung)

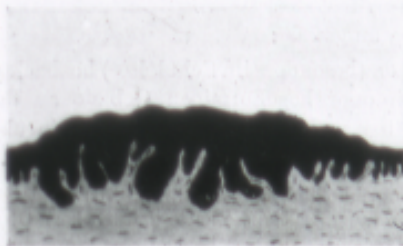

Abb. 309. Verruköser Typ (Verruca)

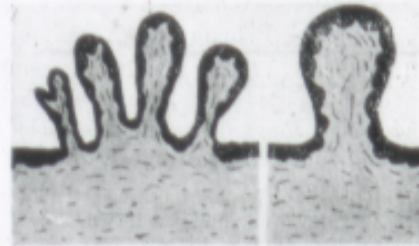

Abb. 310. Papillärer Typ (Papillom)

Karzinome (mit angeglicher Systemgestaltung)

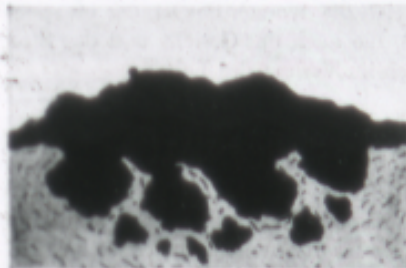

Abb. 311
Plattenepithelkarzinom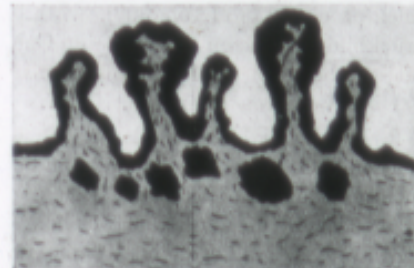 Abb. 312
Papilläres Karzinom

Karzinome (mit fehlender Systemgestaltung)

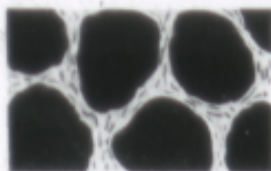

Abb. 313
Carcinoma medullare Abb. 314
Carcinoma simplex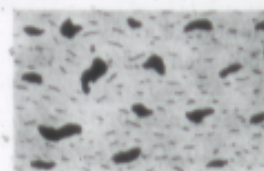 Abb. 315
Carcinoma scirrhosum