

Bild-Detail:

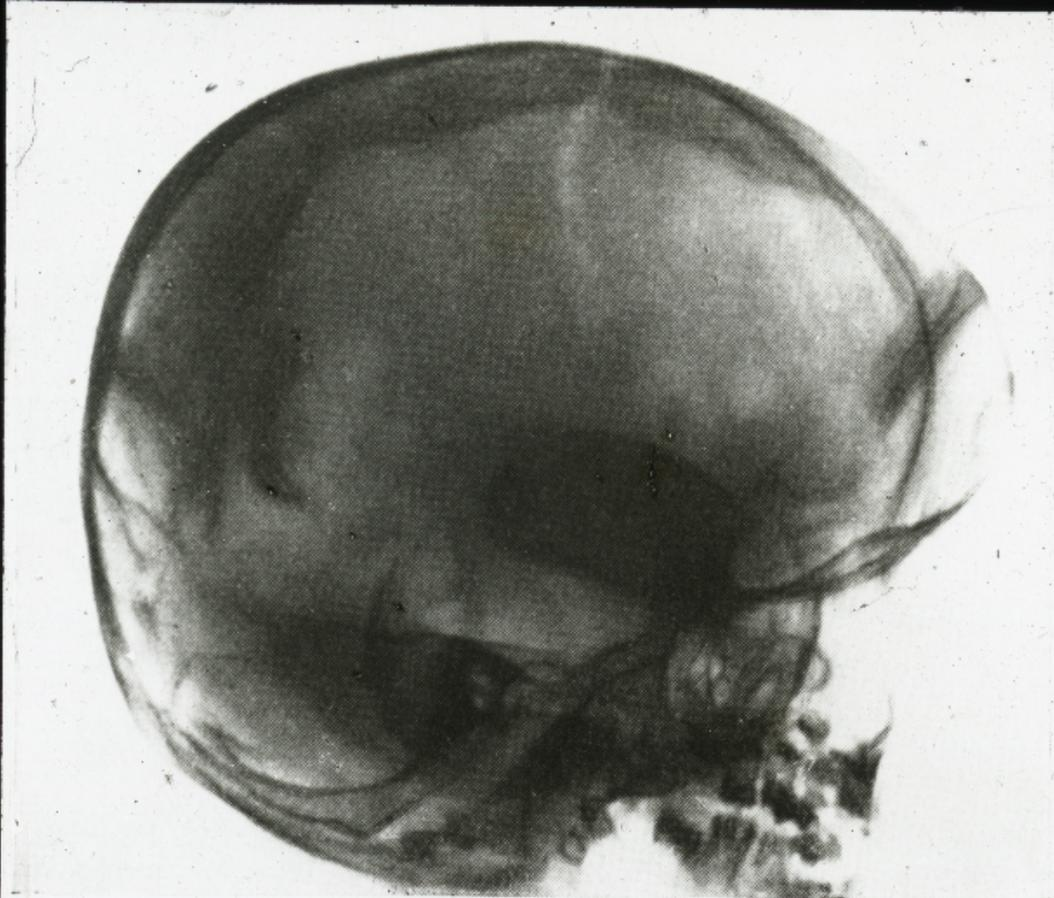

Abb. 8. Derselbe Schädel von Abb. 6 in sagittaler Aufnahme, bei der die starke Ventrikelausdehnung ebenfalls deutlich zu erkennen ist.