

Bild-Detail:



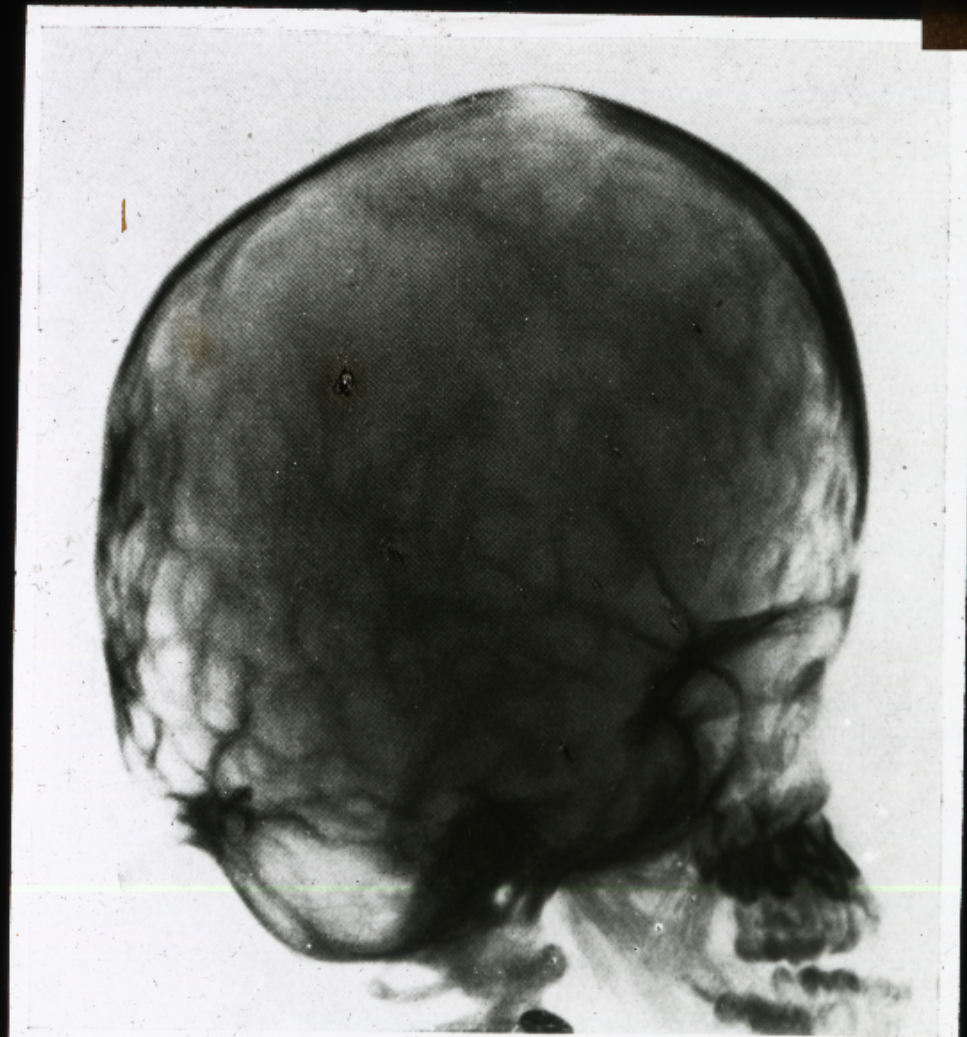

Abb. 9. Turmschädel; 4½ jähriges Kind. Die große Fontanelle war bis zu 1½ J. bis zur Stirn offen; Stirn vorspringend; Hinterhaupt flach und steil gestellt; starke Protrusio bulborum; beiderseits Stauungspapillen; Nasenrücken eingesunken; Gaumen auffallend hoch. Stärkste Ausprägung der Impressiones digitatae (Kinderklinik Jena).

Handbuch d. Geisteskrankheiten