

Bild-Detail:



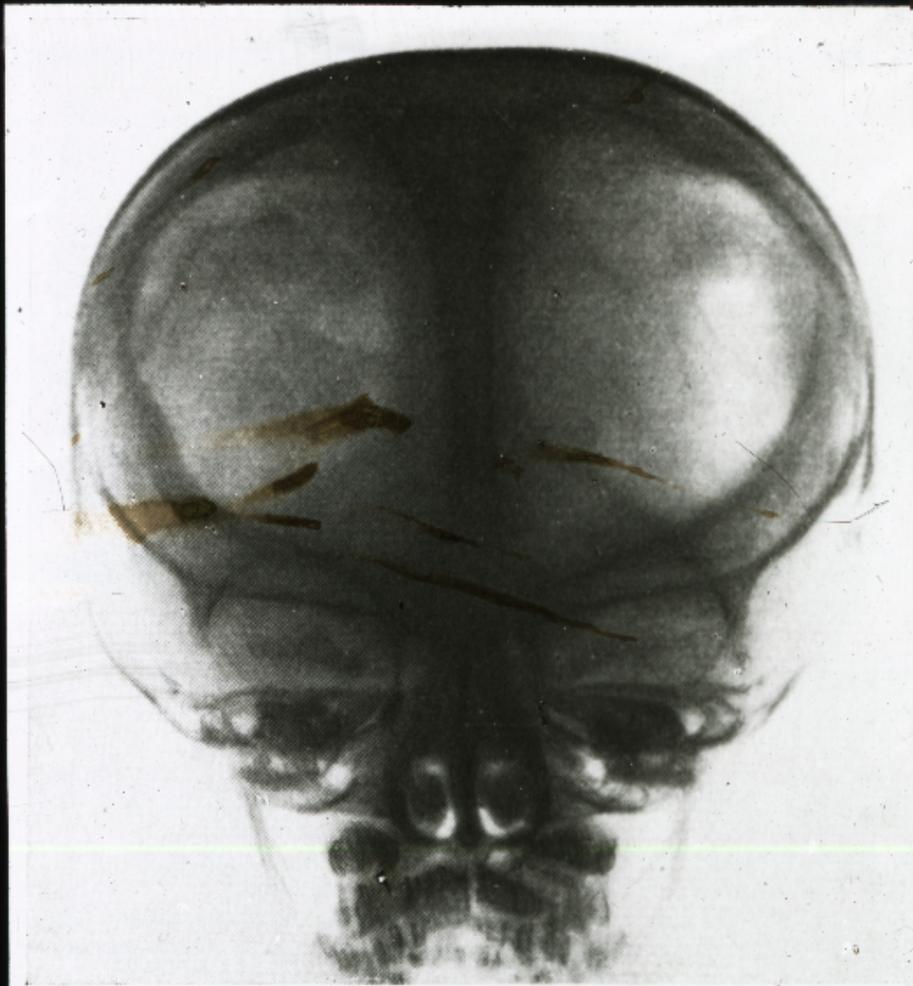

Abb. 7. Röntgenbild des Schädels von Abb. 6.
Encephalogramm; Luftfüllung nach Ablassung von 250 ccm
Liquor. Man sieht die enorme Ventrikelerweiterung und die
korrespondierende Einschmelzung des Hirngewebes bis auf
einen dünnen Mantel.

Handbuch d. Geisteskrankheiten