Bild-Detail:

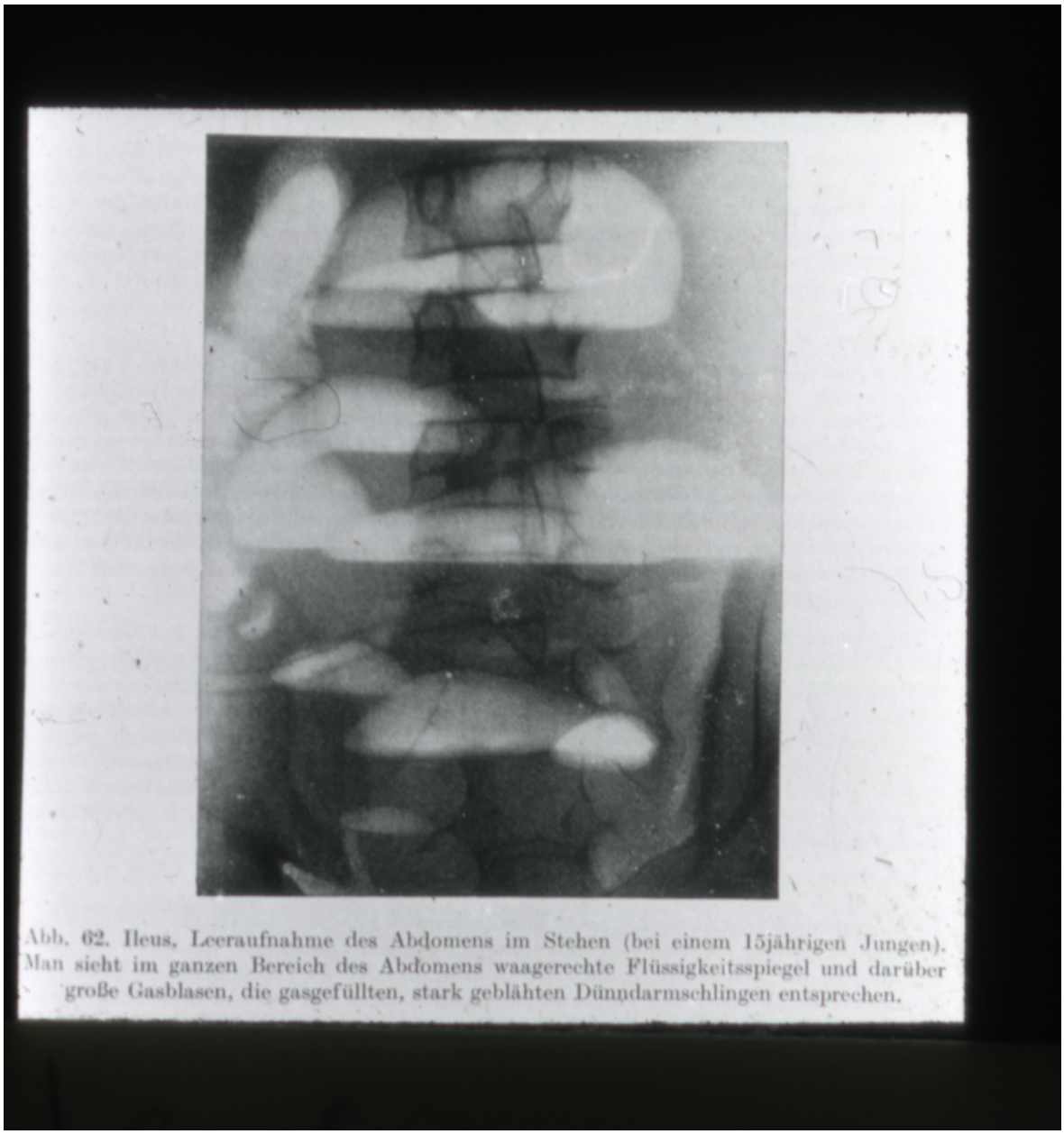
Abb. 62. Ileus, Leeraufnahme des Abdomens im Stehen (bei einem 15jährigen Jungen). Man sieht im ganzen Bereich des Abdomens waagerechte Flüssigkeitsspiegel und darüber große Gasblasen, die gasgefüllten, stark geblähten Dünndarmschlingen entsprechen.