

Bild-Detail:

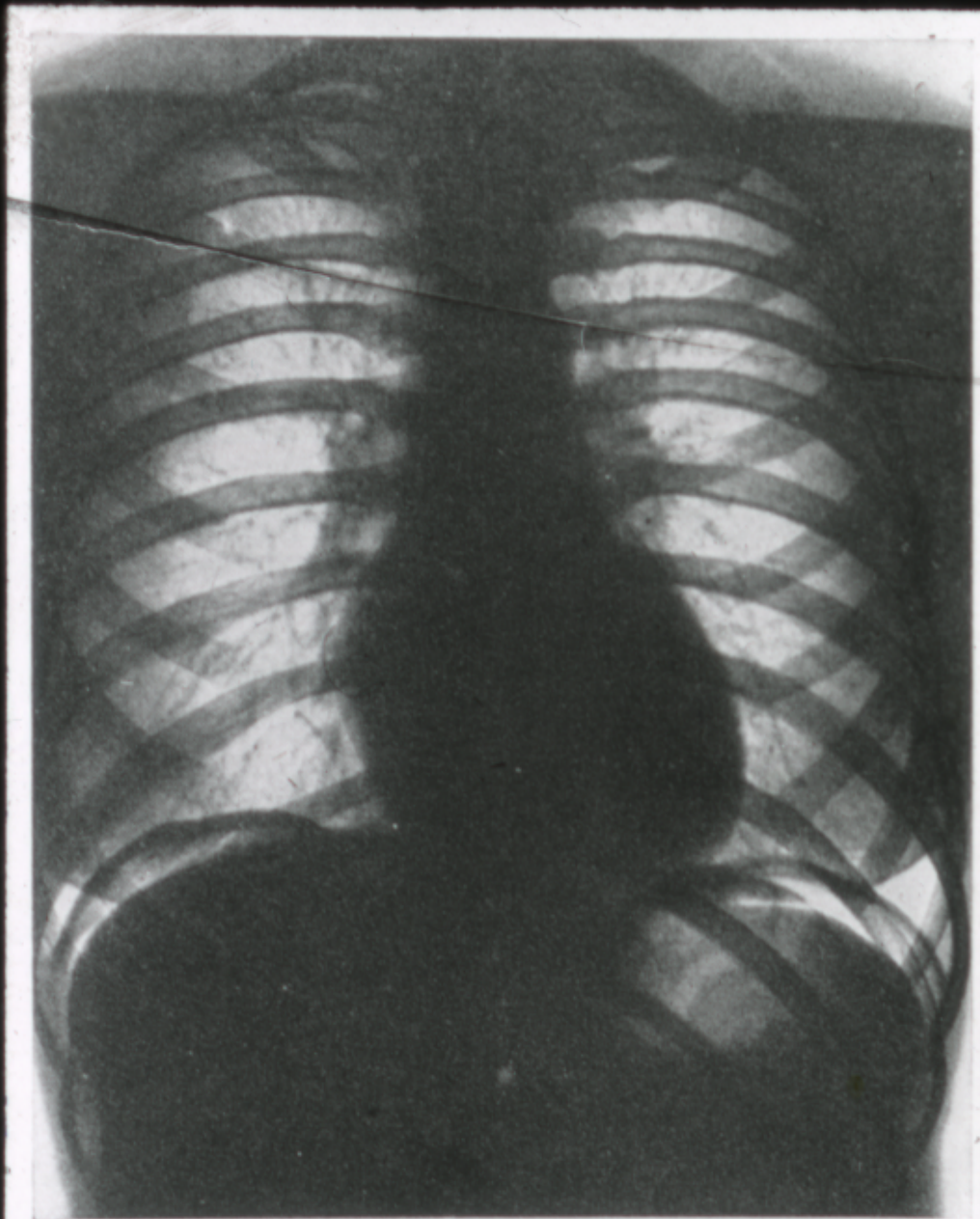

Abb. 50. Pneumoperitoneum. Luftsicheln unter dem Zwerchfell nach Ulkusperforation.