Bild-Detail:

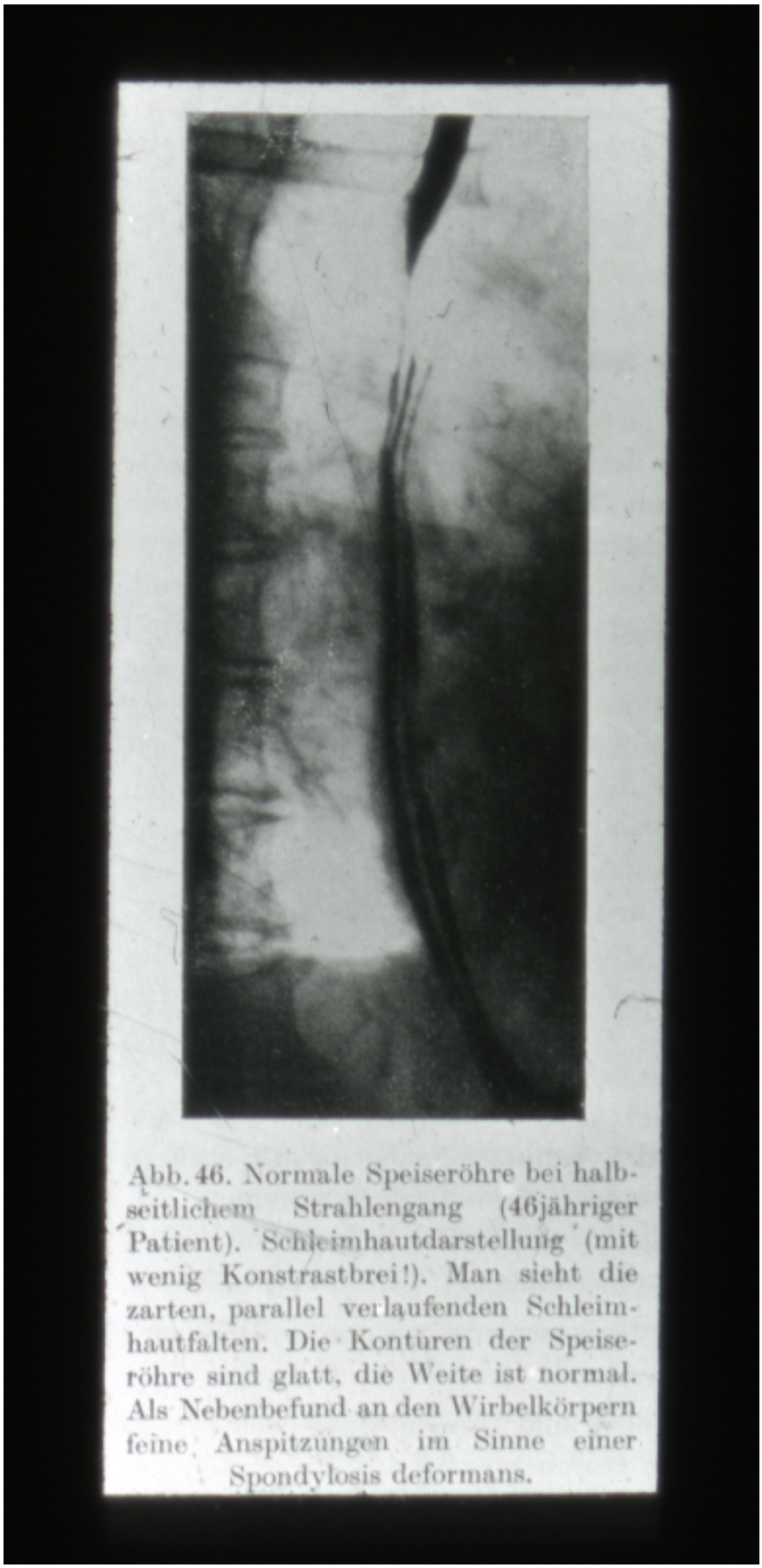

Abb. 46. Normale Speiseröhre bei halbseitlichem Strahlengang (46jähriger Patient). Schleimhautdarstellung (mit wenig Konstrastbrei!). Man sieht die zarten, parallel verlaufenden Schleimhautfalten. Die Konturen der Speiseröhre sind glatt, die Weite ist normal. Als Nebenbefund an den Wirbelkörpern feine Anspitzungen im Sinne einer Spondylosis deformans.