Bild-Detail:

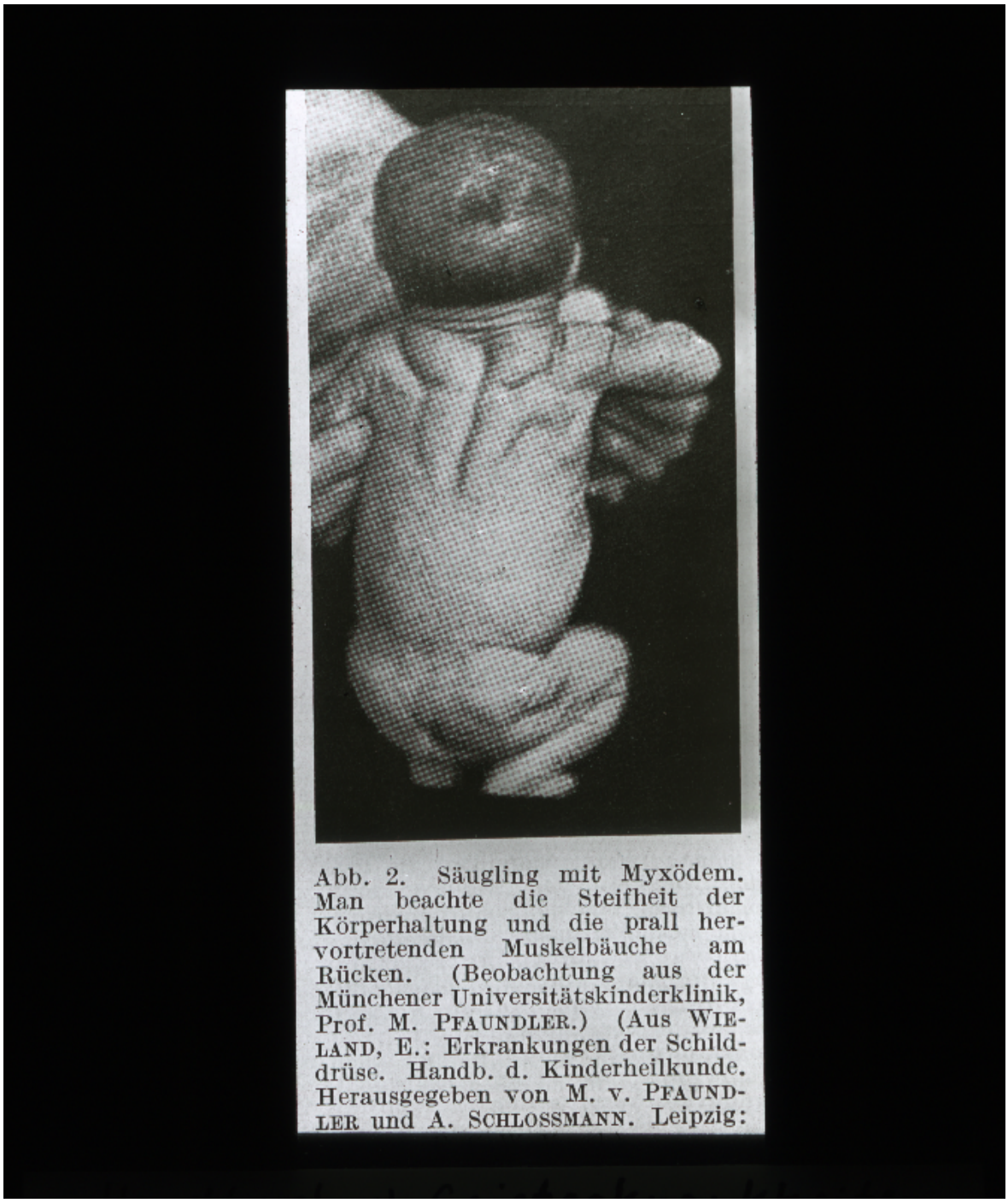

Abb. 2. Säugling mit Myxödem. Man beachte die Steifheit der Körperhaltung und die prall hervortretenden Muskelbäuche am Rücken. (Beobachtung aus der Münchener Universitätskinderklinik, Prof. M. PFAUNDLER.) (Aus WIELAND, E.: Erkrankungen der Schilddrüse. Handb. d. Kinderheilkunde. Herausgegeben von M. v. PFAUNDLER und A. SCHLOSSMANN. Leipzig: