

Bild-Detail:



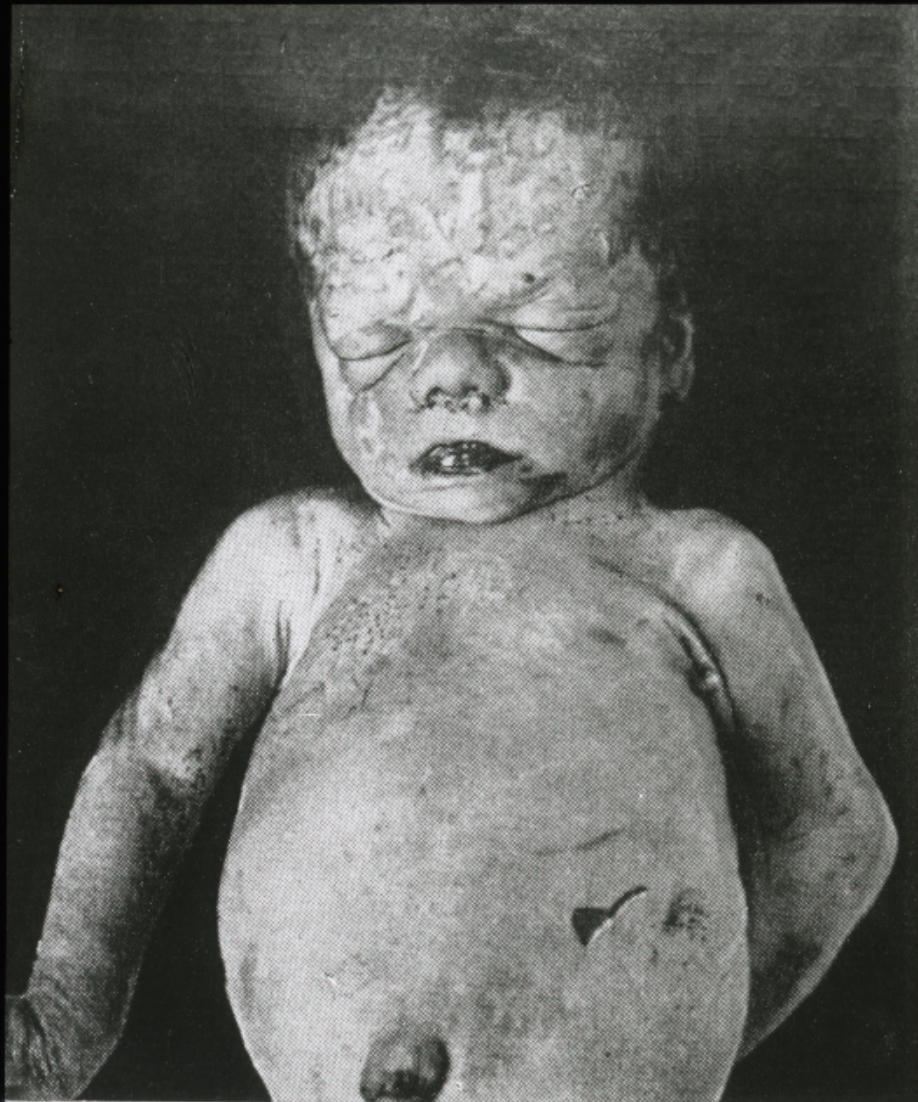

Abb. 24. Totgeborene Frucht (IX. Lunarmonat) einer kropfigen Vollkretine. Typische Sattelnase, Makroglossie, myxödematöse Weichteilschwellungen.