Bild-Detail:



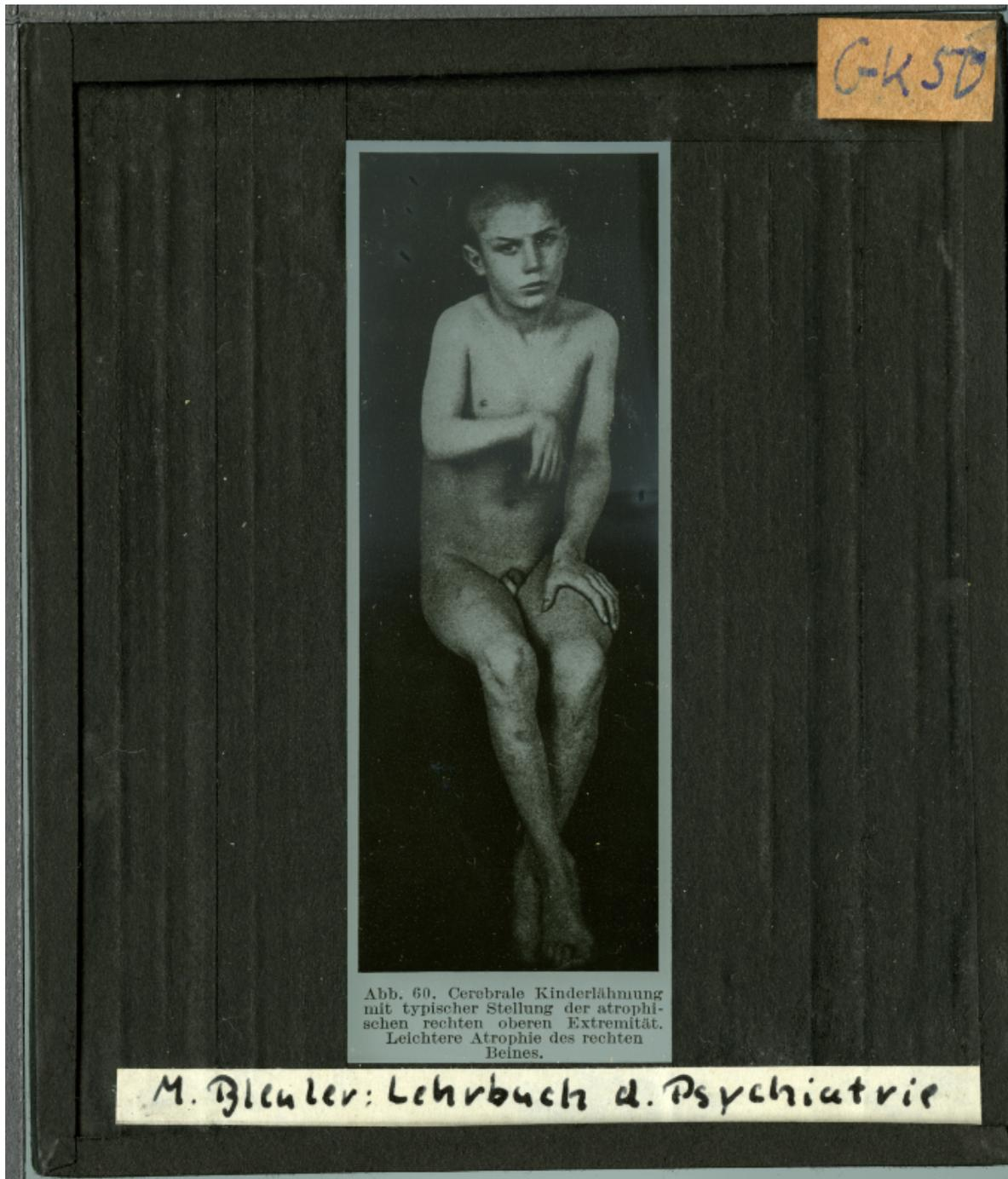

G-K 50



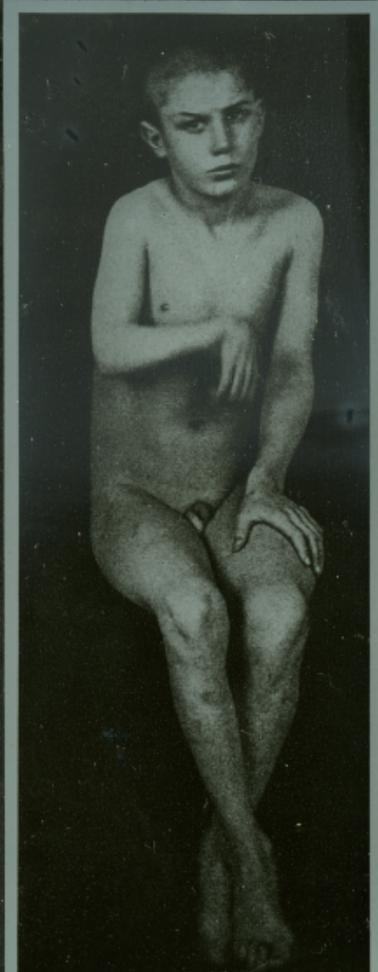

Abb. 60. Cerebrale Kinderlähmung mit typischer Stellung der atrophischen rechten oberen Extremität. Leichtere Atrophie des rechten Beines.

M. Bleuler: Lehrbuch d. Psychiatrie