

Bild-Detail:

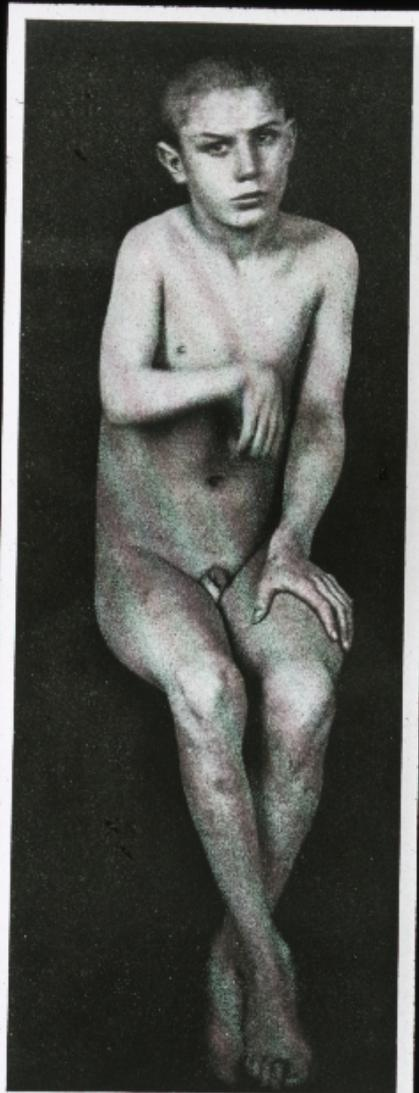

Abb. 60. Cerebrale Kinderlähmung  
mit typischer Stellung der atrophischen  
rechten oberen Extremität.  
Leichtere Atrophie des rechten  
Beines.