

Bild-Detail:



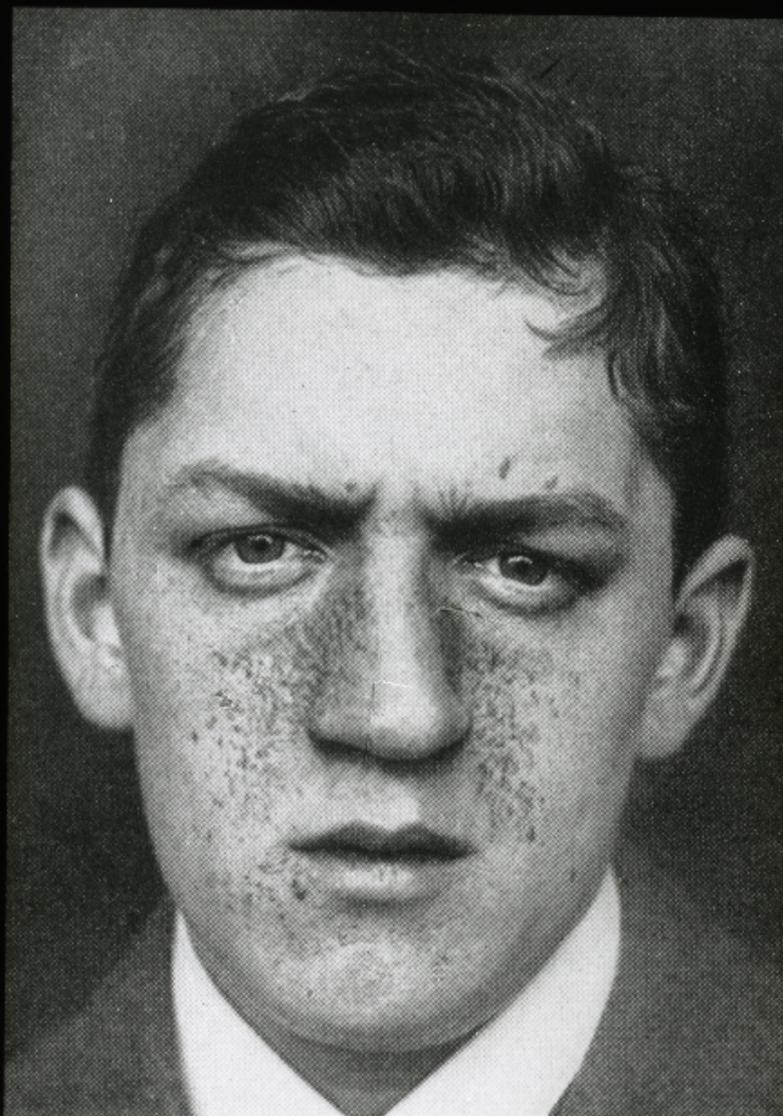

Abb. 24. Adenoma sebaceum bei tuberöser Sklerose
nach SCHUSTER: Beiträge zur Klinik der tuberösen
Sklerose des Gehirns. Aus: Dtsch. Z. Nervenheilk. 50, 111).