

Bild-Detail:



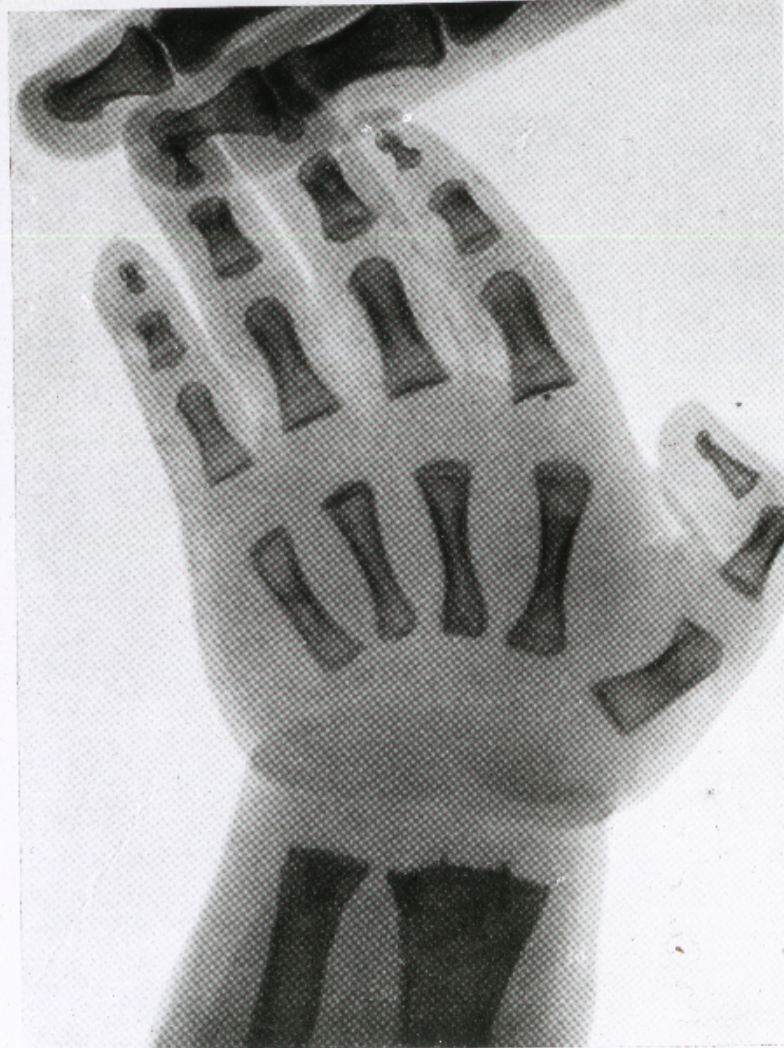

Abb. 5. Radiogramm der rechten Hand der in Abb. 4 (S. 217) abgebildeten Kranken. Es fehlen sämtliche Knochenkerne. Die Handwurzel ist rein knorpelig wie beim Neugeborenen. (Aus WIELAND, E.: Erkrankungen der Schilddrüse. Handbuch der Kinderheilkunde. Herausgegeben von M. v. PFAUNDLER und A. SCHLOSSMANN. Leipzig: W. C. F. Vogel.)