

Bild-Detail:

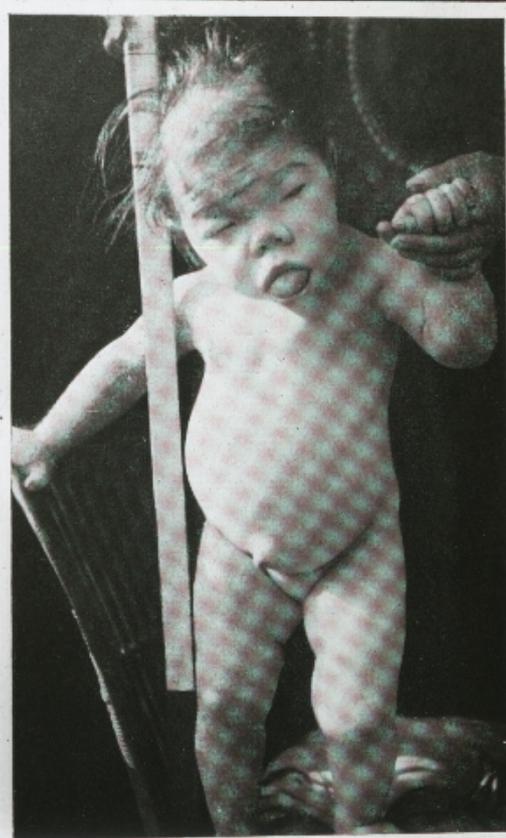

Abb. 4. B. M., 15 Jahre alt, 80 cm lang. Man beachte die charakteristische Körperhaltung, das spärliche Lanugohaar, die faltige Stirn, die spaltförmigen von den myxödematösen Augenlidern überdeckten Augen, die eingezogene Nasenwurzel mit der breiten aufgeworfenen Nase, den klaffenden Mund mit den wulstigen Lippen und der prominenten Zunge, die kurzen gedrungenen Extremitäten, den Ballonbauch mit tiefstehendem Nabel und Nabelhernie, das Fehlen der Achsel- und Schamhaare, den idiotischen Gesichtsausdruck, den scheinbar, d. h. im Vergleich zum schmalen kindlichen Thorax, mächtigen Schädel (Umfang 52 cm gegenüber 53 cm Brustumfang), die noch völlig kindlichen Körperproportionen. (Eigene Beobachtung.) (Aus WIELAND, E.: Erkrankungen der Schilddrüse. Handbuch der Kinderheilkunde. Herausgegeben von M. V. PFAUNDLER und A. SCHLOSSMANN. Leipzig; F. C. W. Vogel.)