

Bild-Detail:

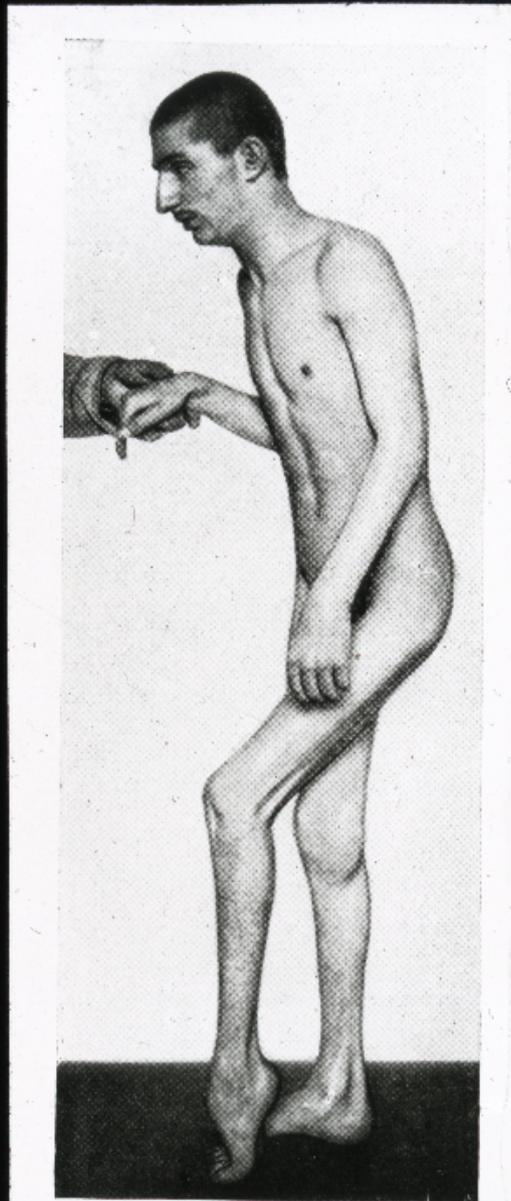

Abb. 14. 17-jähriger Schwachsinniger
mit Paraplegia spastica infantilis
(l. > r.).