

## Bild-Detail:



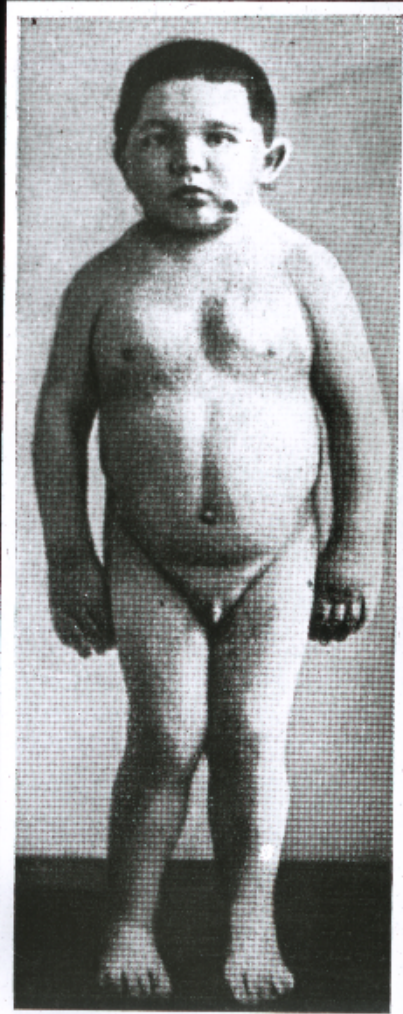

Abb. 6. 21 Jahre alt, 106 cm Körperlänge. Traumatisches Myxödem mit 2½ Jahren. (Aus FUCHS, E.: Vier Fälle von Myxödem. Archiv für Kinderheilkunde, Bd. 41. Stuttgart: Verlag Ferd. Enke.)