

Bild-Detail:

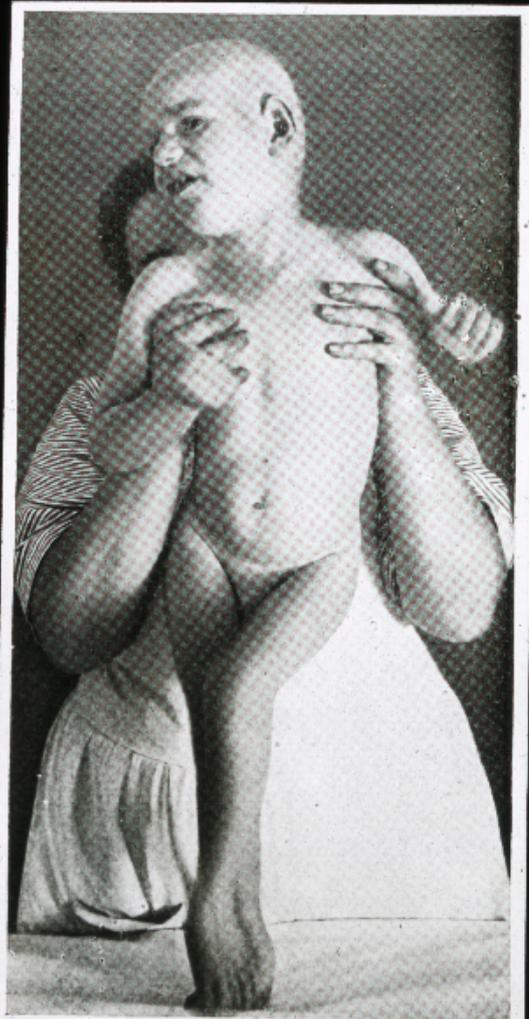

Abb. 15. Epileptisch-athetotische Idiotie; 3¼-jähriger Knabe; Beginn der gehäuften Anfälle in der 8. Lebenswoche. Spricht und fixiert nicht, kann nicht greifen, nicht stehen. Schädelasymmetrie; l. Körperhälfte im Wachstum zurückgeblieben. Strabismus convergens; große Spitzohren; Encephalogramm: starker Hydrocephalus internus mit bedeutender Ventrikelasymmetrie (l. > r.); starke Luftfüllung der Hirnoberfläche. Anhaltende choreiforme und athetotische Bewegungen der oberen und unteren Extremitäten.