

Bild-Detail:



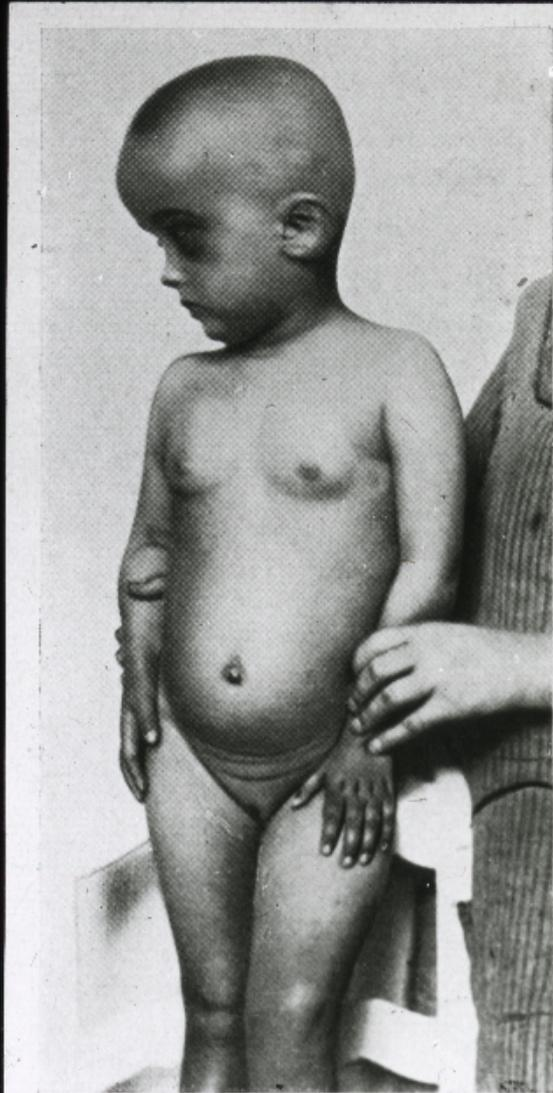

Abb. 6. Hydrocephalus; 3½ jähriges Mädchen; Horizontalumfang 57 cm; hochgradige cerebellare Ataxie (als Hauptsymptom); psychisch: Imbezillität mäßigen Grades mit deutlicher Erregung.