

Bild-Detail:

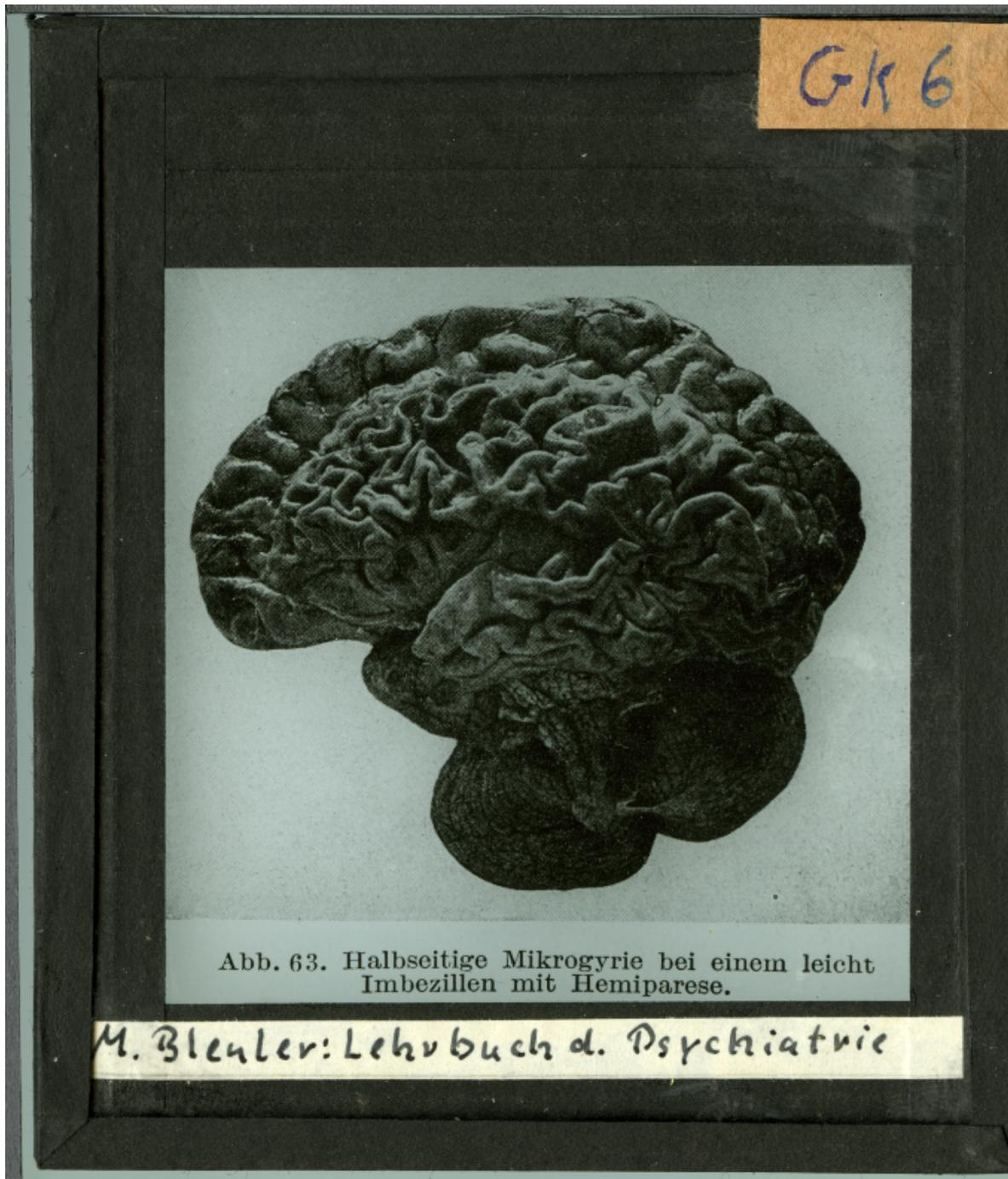

Abb. 63. Halbseitige Mikrogyrie bei einem leicht Imbezillen mit Hemiparese.

M. Bleuler: Lehrbuch d. Psychiatrie