

Bild-Detail:



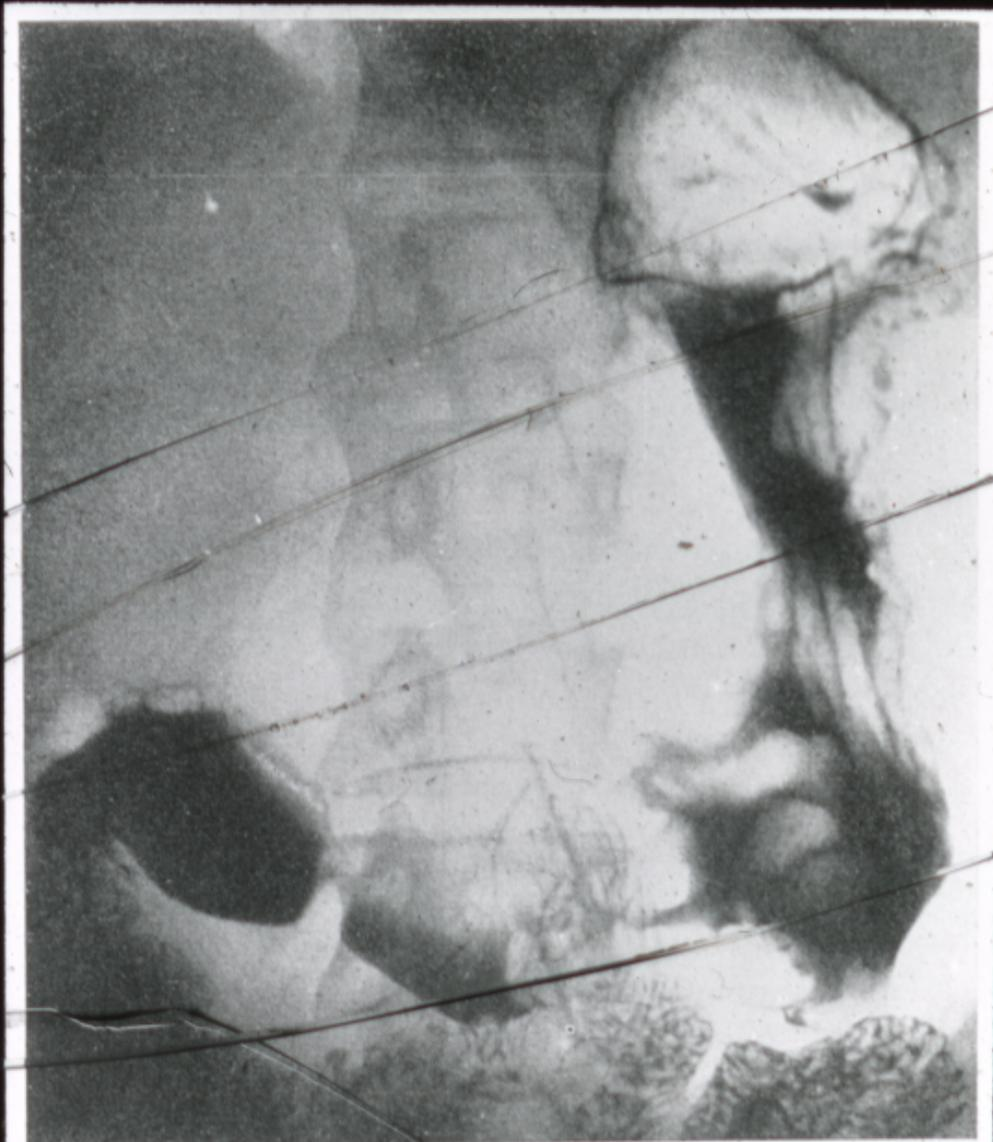

Abb. 23. Karzinom des Antrums und des unteren Corpus.  
Dort Abbruch des Faltenreliefs und grobe, unregelmäßig  
begrenzte Aussparungen