

Bild-Detail:

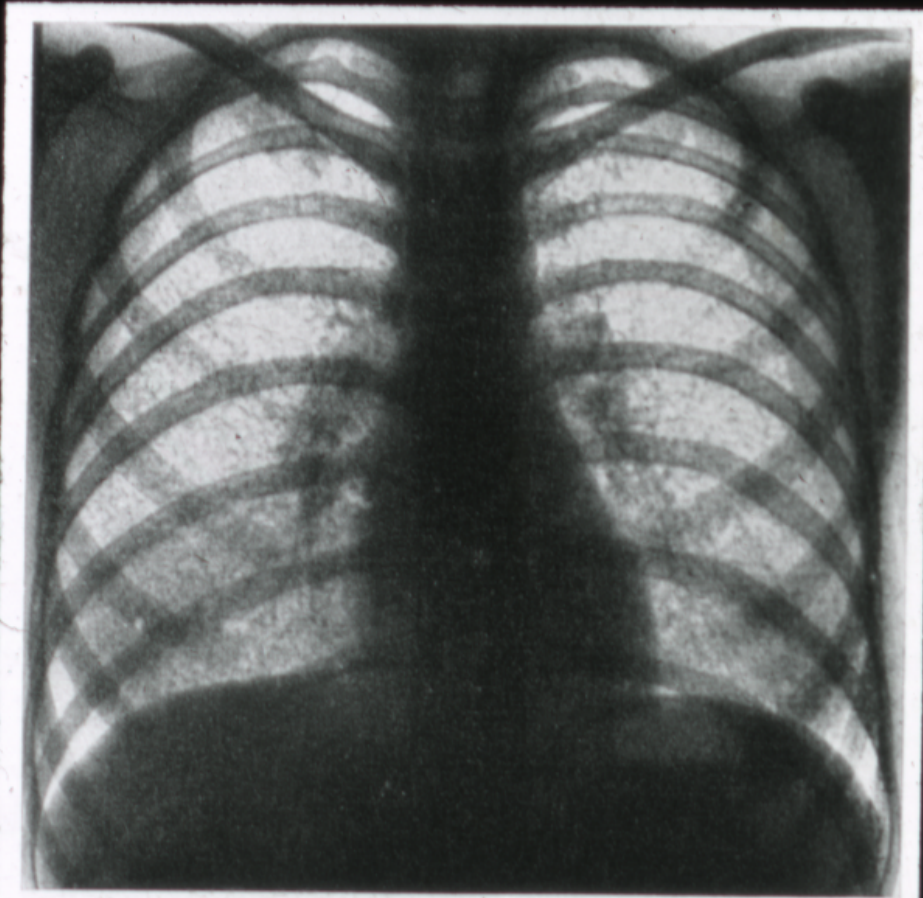

Abb. 9. Miliartuberkulose der Lungen bei einem 16jährigen Mädchen (wahrscheinlich nach Erstinfektion). Die miliaren Tuberkel haben sich anschließend unter Streptomycinbehandlung zurückgebildet mit Ausgang in Heilung.