

Bild-Detail:

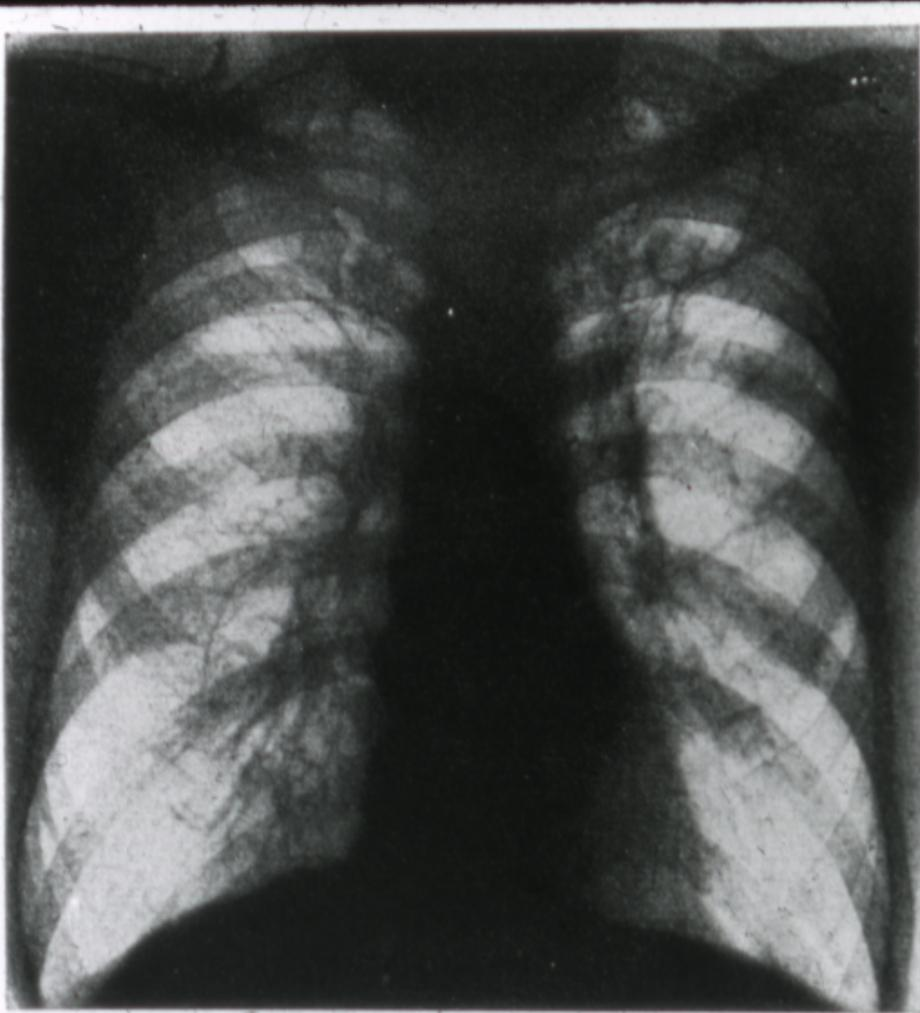

Abb. 13. Zirrhatische Tuberkulose im Bereiche des linken Spitzenfeldes mit haselnußgroßer Kaverne bei einem 40jähr. Mann. Keine Aktivitätszeichen. Im Auswurf keine Tuberkelbazillen.