

Bild-Detail:

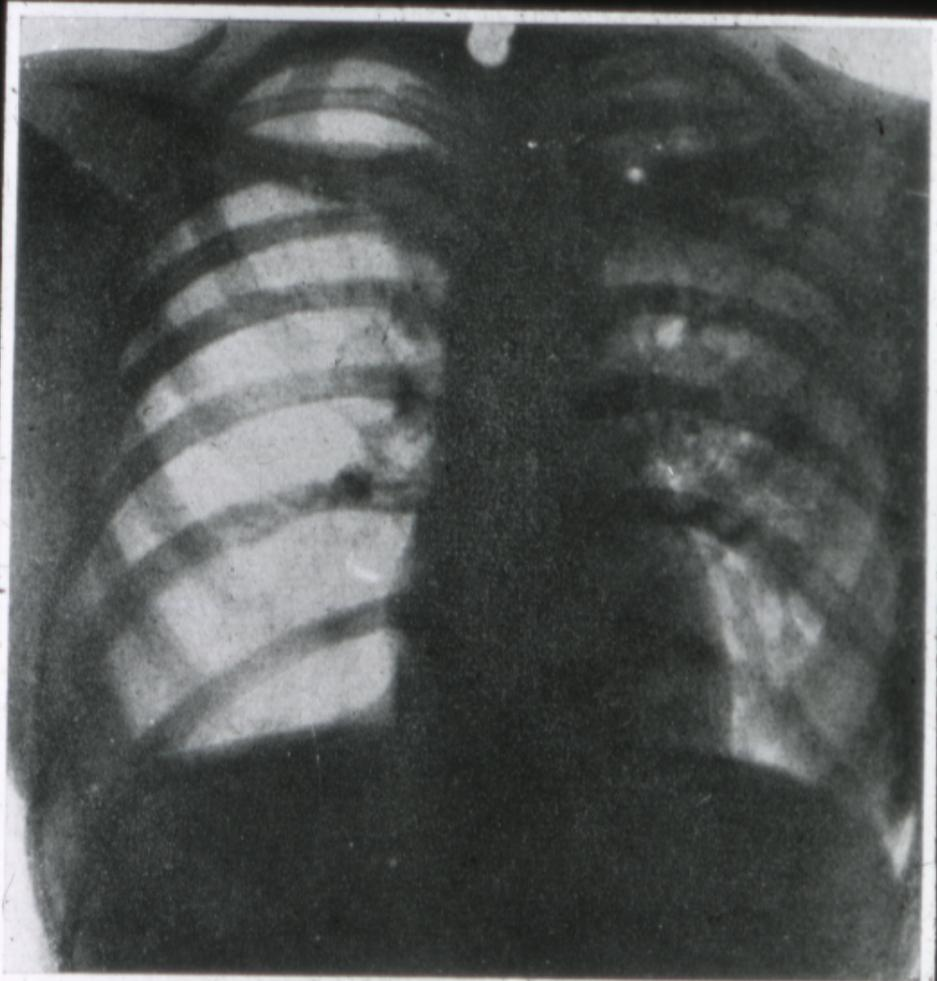

Abb. 12. Vorwiegend exsudative Tuberkulose mit infraklavikulärer Früheinschmelzung bei einer 19jähr. Patientin. Der Prozeß ist nicht älter als 3 Monate, entstand im Anschluß an eine Typhuserkrankung.