

Bild-Detail:

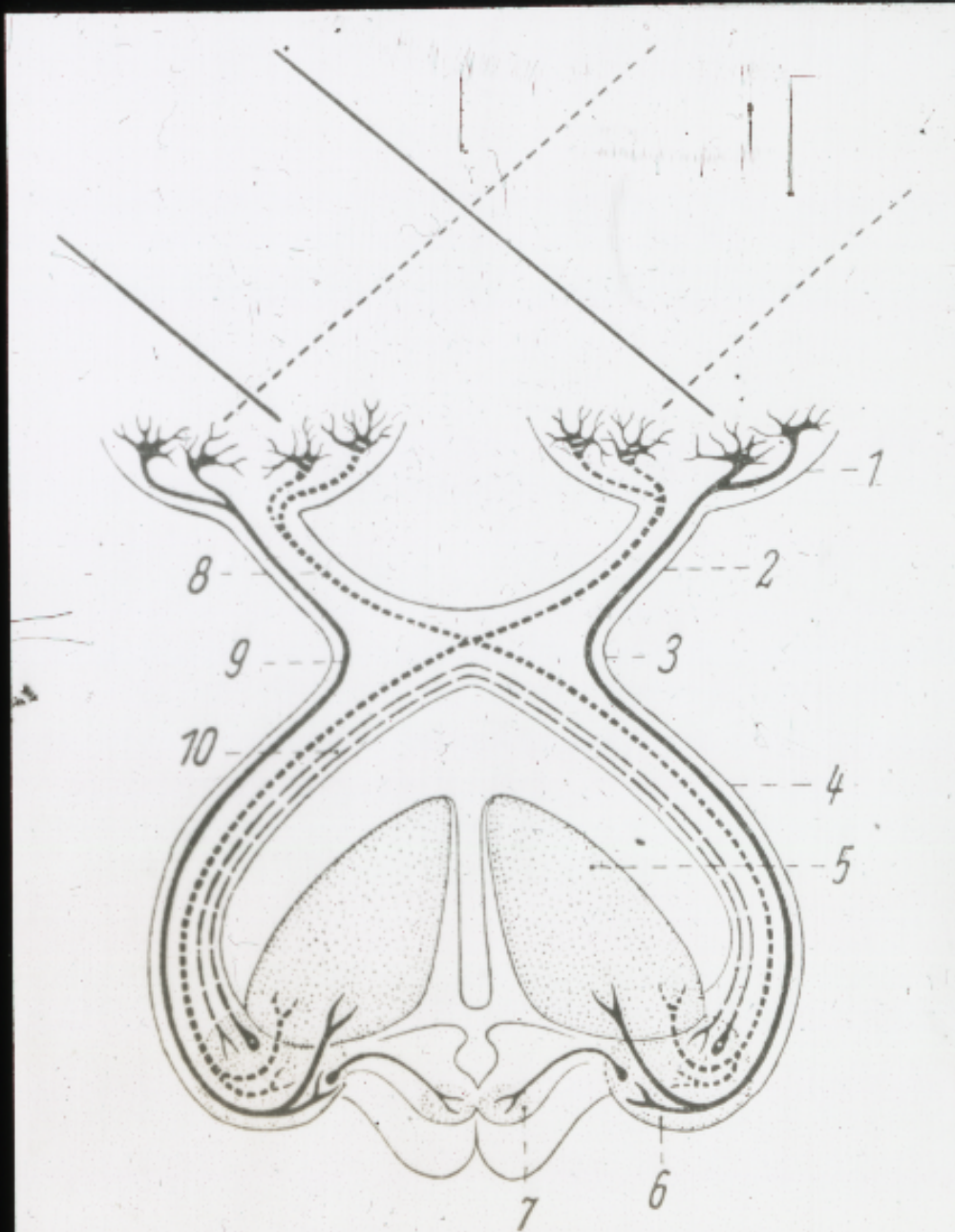

Fig. 221. Schematische Darstellung der Sehbahn. 1 Rötina. 2 Fasciculus opticus. 3 Chiasma fasciculorum optidorum. 4 Tractus opticus. 5 Thalamus. 6 Corpus geniculatum laterale. 7 Colliculus rostralis. 8 Gekreuzte Fasern. 9 Ungekreuzte Fasern. 10 *Guddensche* Kommissur.