

Bild-Detail:

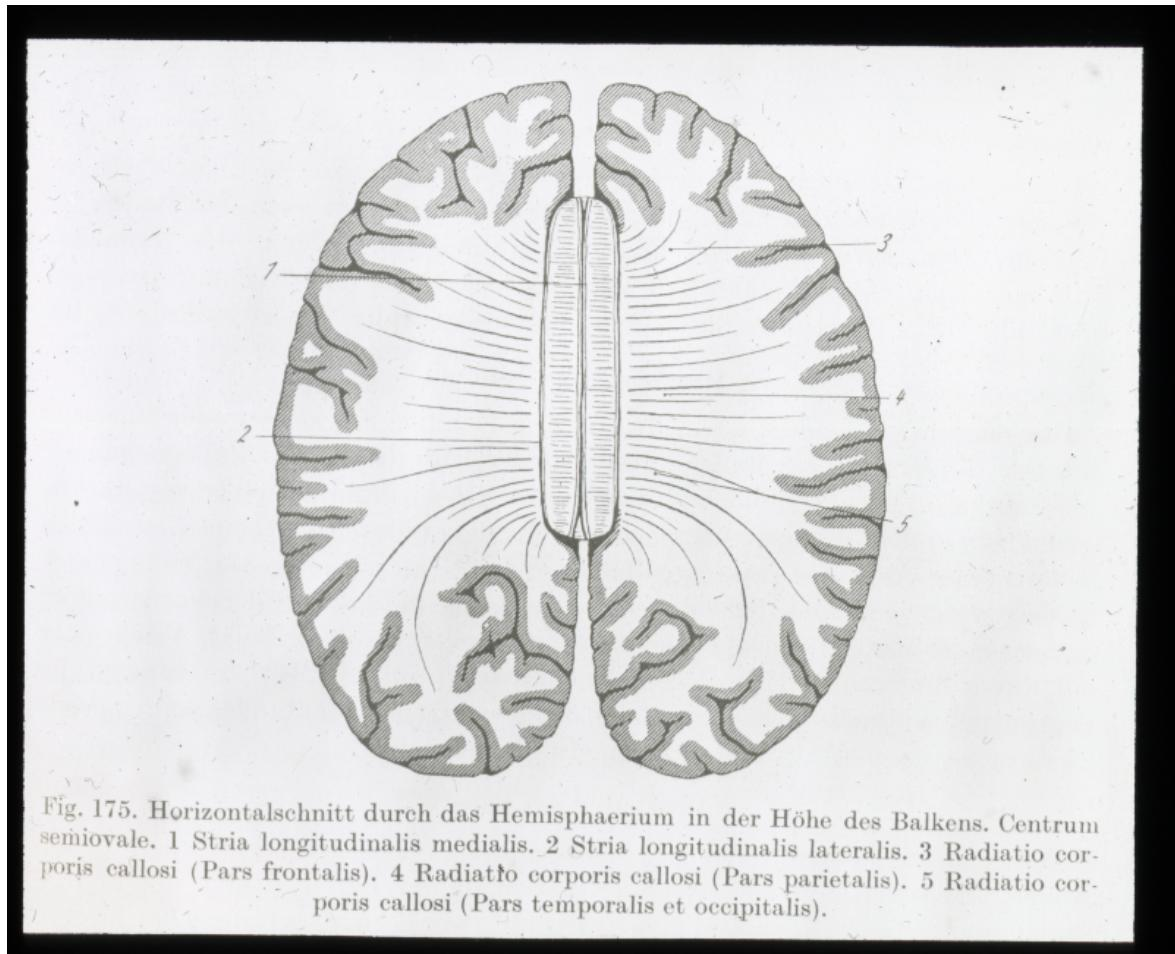

Fig. 175. Horizontalschnitt durch das Hemisphaerium in der Höhe des Balkens. Centrum semiovale. 1 Stria longitudinalis medialis. 2 Stria longitudinalis lateralis. 3 Radiatio corporis callosi (Pars frontalis). 4 Radiatio corporis callosi (Pars parietalis). 5 Radiatio corporis callosi (Pars temporalis et occipitalis).