

Bild-Detail:

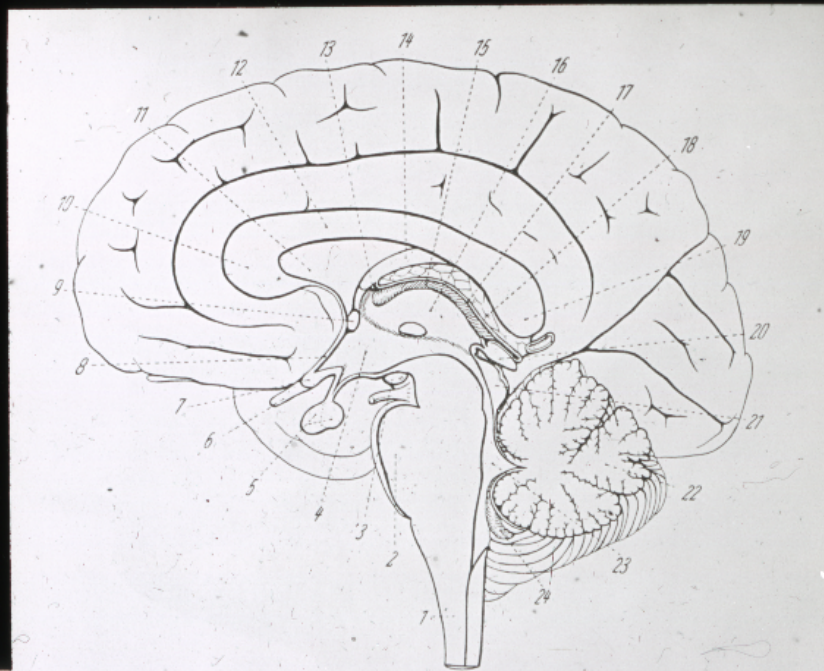

Fig. 93. Medianschnitt des Gehirns. 1 Medulla oblongata. 2 Pons. 3 Corpus mamillare. 4 Hypothalamus. 5 Hypophysis. 6 Fasciculus opticus. 7 Chiasma fasciculorum opticorum. 8 Lamina terminalis cinerea ventriculi tertii. 9 Commissura rostralis. 10 Genu corporis callosi. 11 Septum pellucidum. 12 Truncus corporis callosi. 13 Foramen interventriculare. 14 Fornix. 15 Plexus chorioideus ventriculi tertii. 16 Thalamus. 17 Lamina tectoria ventriculi tertii. 18 Tela chorioidea prosencephali. 19 Splenium corporis callosi. 20 Corpus pineale. 21 Lamina quadrigemina. 22 Cerebellum. 23 Ventriculus quartus. 24 Plexus chorioideus ventriculi quarti. Weitere Bezeichnungen siehe Fig. 94.